6

01/03/2024

REDACCION |

Patólogos japoneses advierten que la 'miocarditis leve' causa muertes súbitas en personas vacunadas por Covid





Un grupo de patólogos de renombre mundial acaba de publicar los resultados de un estudio de autopsia revisado por pares que muestra que las muertes súbitas entre personas vacunadas con inyecciones de ARNm de Covid están siendo causadas por casos "leves" e indetectables de miocarditis.

El artículo del estudio, realizado por patólogos en la ciudad de Kanazawa, Japón, acaba de ser publicado por los Institutos Nacionales de Salud (NIH) de EE. UU.

Los patólogos japoneses descubrieron que las inyecciones de ARNm de Covid están causando daño cardíaco en personas que no se dan cuenta del problema hasta que es demasiado tarde.

La miocarditis es una inflamación del músculo cardíaco (miocardio) y es un efecto secundario conocido de las inyecciones de Covid.

La inflamación puede reducir la capacidad del corazón para bombear sangre y provocar un paro cardíaco, un derrame cerebral, coágulos de sangre y la muerte.

La mayoría de las personas que padecen miocarditis no saben que la tienen hasta que experimentan síntomas como insuficiencia cardíaca crítica.

El estudio japonés informa de los resultados de la autopsia de un hombre sano de 40 años que había muerto repentinamente:

"Un japonés sano de 40 años experimentó repentinamente taquicardia y perdió el conocimiento dos días después de la vacunación.

"La reanimación continua recuperó los latidos cardíacos espontáneos; sin embargo, el paciente no recuperó el conocimiento y falleció nueve días después.

"La electrocardiografía después de la reanimación mostró una marcada depresión del segmento ST y un bloqueo incompleto de la rama derecha.

“Las pruebas de antígeno de influenza y reacción en cadena de la polimerasa para SARS-CoV-2 fueron negativas”.

Los hallazgos clave durante la autopsia fueron:

“En la autopsia se detectaron varios pequeños focos inflamatorios con necrosis cardiomiocítica dispersos en los ventrículos derecho e izquierdo, con tendencia al lado derecho.

“Algunos focos inflamatorios se ubicaron cerca de los ganglios auriculoventriculares y los haces de His.

“Las células infiltrantes consistían predominantemente en histiocitos CD68 positivos, con una pequeña cantidad de células T CD8 positivas y CD4 positivas.

“En este caso, la miocarditis fue focal y leve , como se observa principalmente después de la vacunación con ARNm de COVID-19.

“Sin embargo, los focos inflamatorios estaban cerca del sistema de conducción y se consideraron la causa de la arritmia fatal “.

El aspecto más preocupante de esto es que la miocarditis en sí fue “focal y leve, como se observa principalmente después de la vacunación con ARNm de COVID-19”.

Sin embargo, esto provocó una arritmia fatal porque las células que forman parte del sistema eléctrico se vieron afectadas.

Una preocupación secundaria sobre esto es que, dado que esto ocurrió después de la segunda dosis, parece probable que el evento haya ocurrido hace varios años, pero mientras tanto no se ha publicado.

Los expertos llevan mucho tiempo dando la alarma sobre la posibilidad de que una inflamación que afecte sólo al sistema conductor pueda provocar una arritmia mortal como resultado de las inyecciones de ARNm.

Cabe señalar que este hombre presentó repentinamente una arritmia (taquicardia ventricular) que finalmente resultó fatal; NO se informó dolor torácico previo característico de miocarditis.

Esto es consistente con la preocupación de que la miocarditis subclínica efectivamente resulte en un mayor riesgo de arritmias fatales, que pueden ser responsables de la mayor parte o la totalidad del aumento en las llamadas a ambulancias por paros cardíacos, sobre los cuales también hemos escrito.

Se ha encontrado miocarditis subclínica, definida como un aumento de la troponina indicativo de algún daño cardíaco, en al menos 1 de cada 50 personas a las que se les administró la inyección de ARNm de COVID en aquellos estudios en los que la buscaron de forma rutinaria.

Por último, cabe señalar que los pequeños focos de inflamación que afectan al sistema de conducción y que se han considerado responsables de la muerte de este hombre sólo se encontraron mediante un examen histológico cardíaco.

Eso NO es algo que se haga de manera rutinaria durante las autopsias, sobre todo porque agrega gastos adicionales y también pospone el diagnóstico.

También es algo que a los patólogos no les gusta hacer por el bien de sus familiares.

De hecho, generalmente hay un esfuerzo masivo para desincentivar la realización de pruebas avanzadas en tejidos.

Es mucho más fácil encontrar algún ateroma cardíaco temprano (en realidad presente en muchas personas de mediana edad) y atribuir la muerte a eso.

Por lo tanto, es perfectamente posible que una inflamación similar a la encontrada en este japonés haya pasado desapercibida en las autopsias realizadas a muchas personas que murieron repentinamente.

Además, según la patóloga británica Dra. Clare Craig, la disección cardíaca con el nivel de detalle necesario para determinar qué tan cerca podrían estar estas pequeñas áreas de inflamación del sistema conductor es una habilidad en la que todos los patólogos están capacitados.

Sin embargo, es algo que la mayoría de los patólogos "trabajadores" rara vez practican, señala Craig.

Notificaciones

Escribe tu comentario



6 COMENTARIOS

el más votado

Benito 02/03/2024 10:52

Todas las VCNs son un combinado de Toxicos biologicos y quimicos, por tanto intoxican, dañan la biologia. En el caso de las ARNm todavia esto se agrava, la causa es que se obliga a las celulas a producir indefinidamente Spykes, estas son consideradas "enemigas" por el Sistema Inmunitario, por lo que se intenta destruir en una guerra sin fin, ya que a medida que se eliminan van surgiendo nuevas. Estas Spykes van dañando, cortando rayando,,,,todo o que tocan, arterias, Venas, Tejidos,,,por lo que se producen microhemorragias e inflamaciones, Conclusion, huyan de todas las VCNs como de la Peste,son un invento… Leer más »

  4  Responder



Don Pim Pom 02/03/2024 9:22

Esto se sabe de hace ya más de un año. Es el grafeno que se aposenta en el corazón, se carga con las radiaciones electromagnéticas y te mata con una arritmia, la mentira es que dicen que es un infarto. Esto se veía claramente en los futbolistas después de vacunarse. Arn mensajero es una falacia. No hay nada biológico en las "vacunas". Con el tiempo lo destaparán todo (ya está destapado en verdad), eso beneficia al sistema que consigue el objetivo y sale indemne. El covid ha sido todo una estafa. Hay los tontos y los listos. Los tontos, los… Leer más »

  4  Responder

6



Benito 02/03/2024 10:58

En respuesta a Don Pim Pom

El Grafeno hay esta, muy dañino , dificil de eliminar, habria de dos tipos:

1)Inerte, similar al que existe en algunos tipos de Chemtrails.
2)Nanotecnologico, este hace emitir la victima una señal MAC de Bluetooh.

http://www.verdadypaciencia.com/2021/11/estudio-el-dr.luis-de-benito-senala-que-las-vacunas-covid-parecen-colocar-una-direccion-informatica-mac-en-el-interior-del-vacunado

0 Responder



victor 02/03/2024 15:27

Ahora se dan cuenta esta sociedad de borregos,e inutiles,que no se han enterado de la plandemia que ha sido un ASESINATO A NIVEL MUNDIAL DE ESTOS hijos de puta mafiosos ladrones del N O M del foro de Davos que hojala se empiezen a morir como canallas que son.Los Kisinger los Rokefellery quedan unos cuantos Bill Puertas el cerdo nde Soros y toda esa gentuza que hoy por hoy no tienen dercho a vicir entre nosotros por que son de lo mas despreciable de la sociedad.Pero los borregos aterrorizados por los sicarios comprados por la mayoria de los medios de… Leer más »

1 Responder



BdT 02/03/2024 13:08

¿Dónde está la noticia? Todas estas cosas se saben desde hace mucho tiempo.

¿Y los zombis qué dicen? otra, por favor, pínchenme otra, necesito más.

1 Responder



Klaus Bronson 02/03/2024 15:49

Cuando decidan con la IA central aniquilar a los vacunados esto será un enorme cementerio mundial.

0 Responder

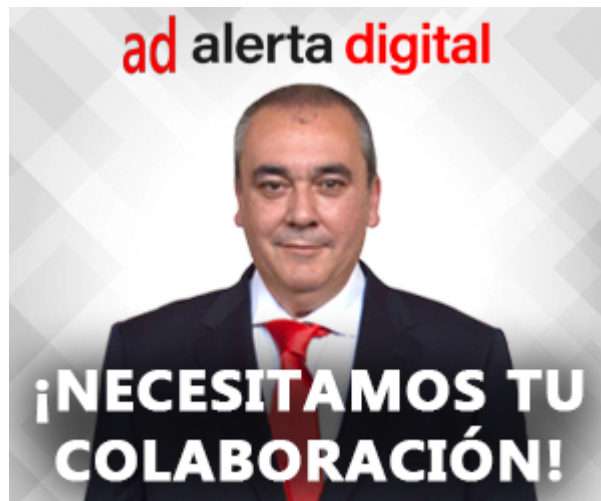

6



ad alerta digital
www.alertadigital.com

Buscar en Alerta Digital...

6

